

ENGROSAMIENTO DE LOS PLIEGUES GASTRICOS

Quispe Leiva Vanessa Natalie

Grupo : 4 martes

Enfermedad de menetrier

- agrandamiento de los pliegues rugosos .
- Lesion del fundus y el cuerpo fundamentalmente
- Usualmente hiposecrecion de acido, secrecion excesiva de moco gastrico y perdida de proteinas hacia la luz del estomago. Rara ves se afecta la curvatura menor del cuerpo del estomago (a diferencia del linfoma)



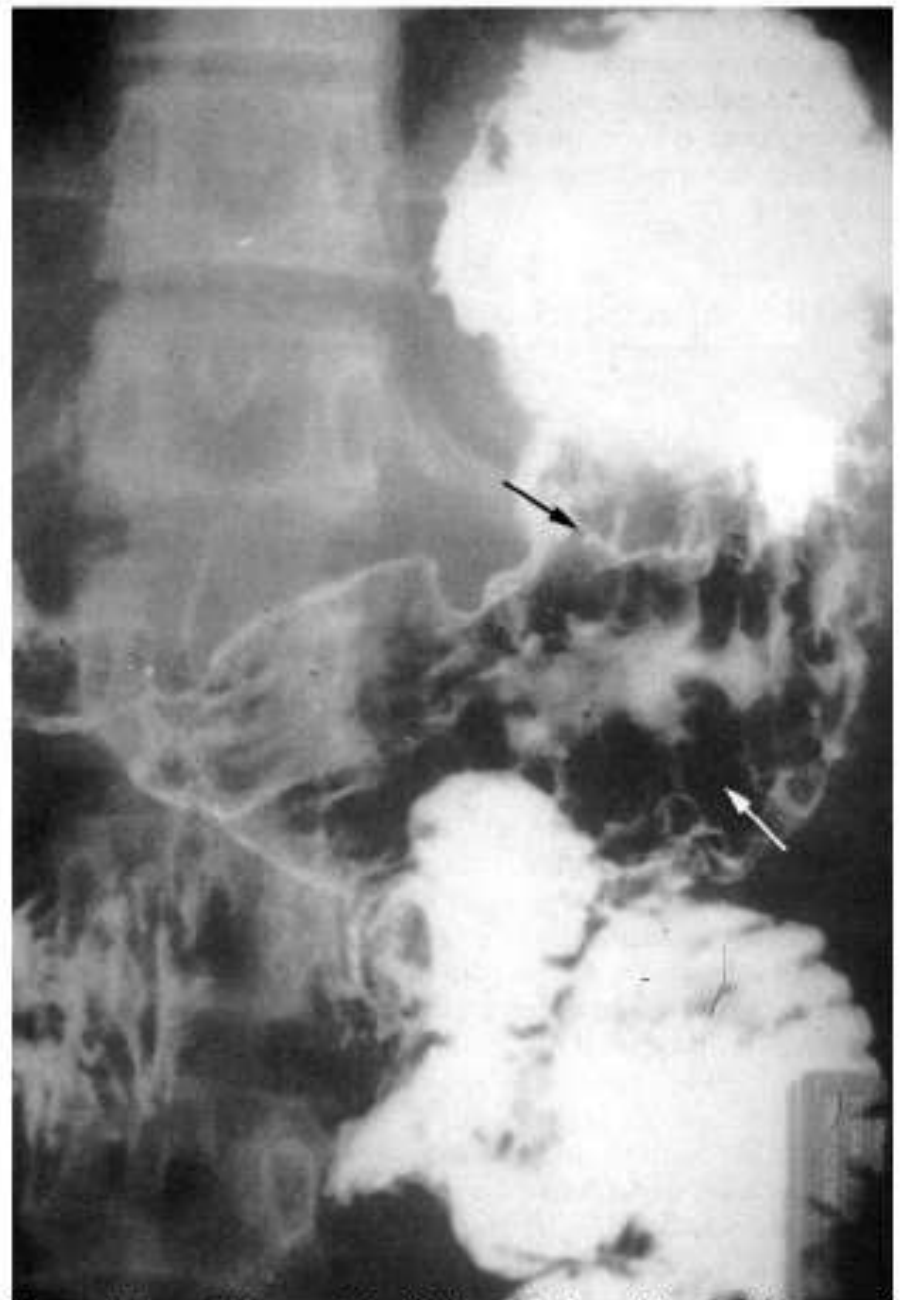

Diagnóstico diferencial. El diagnóstico diferencial ante el
Fig. 2.30. Imagen radiológica de pliegues gástricos engrosados en un caso de enfermedad de Ménétrier (flechas).

En el ulcus péptico la imagen que podemos ver en las proyecciones laterales es la de un cráter ulceroso relleno de contraste (imagen de adición), mientras que en la proyección posteroanterior se aprecia un depósito redondeado en el que los pliegues convergen hacia el centro de dicha imagen. En ocasiones en el ulcus duodenal puede no verse la imagen del nicho ulceroso y sin embargo podemos observar datos indirectos del mismo, como una deformidad bulbar en trébol o en estrella con formación de pseudodivertículos.



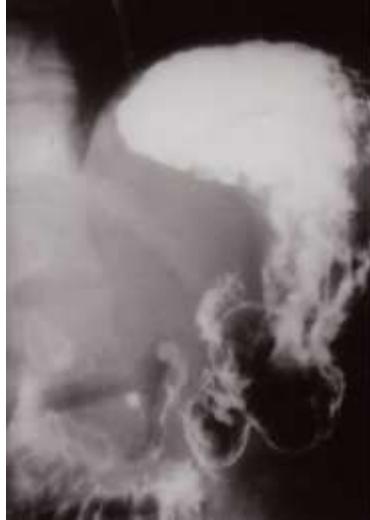

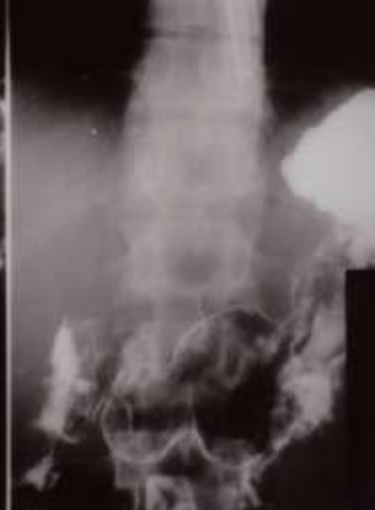

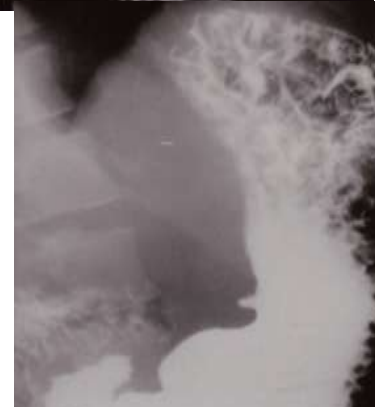

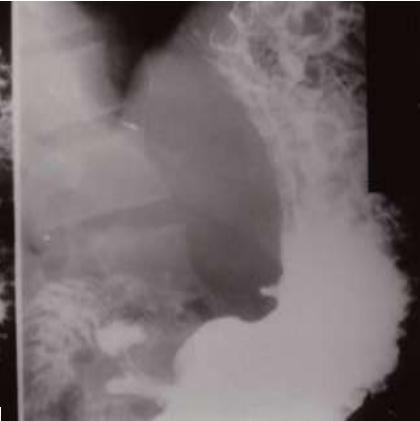

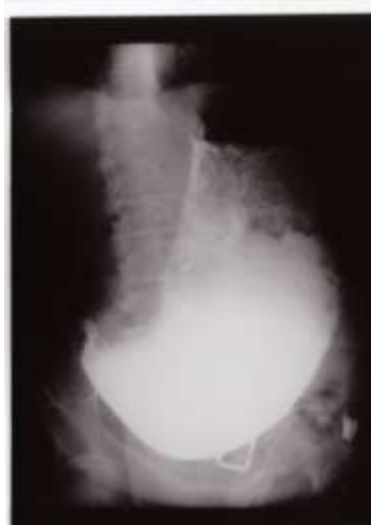

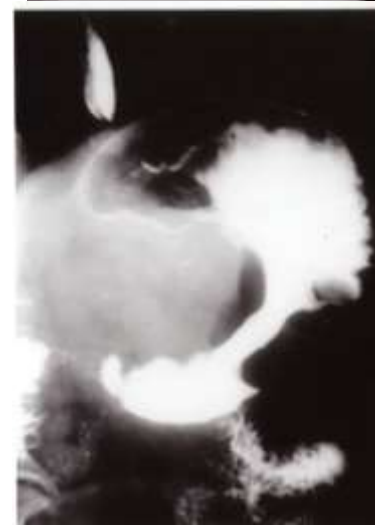

Gastritis alcohólica

- Engrosamiento generalizado de los pliegues suele ceder después de interrumpir el consumo de alcohol
- El engrosamiento abigarrado puede simular una enfermedad maligna
- En la gastritis alcohólica crónica existe ausencia relativa de pliegues

linfoma

- Engrosamiento local o generalizado de los pliegues con distorsión y nodularidad
- Puede imitar enfermedad de Menetrier, aunque con mas frecuencia afecta tambien al estomago distal y la curvatura menor
- La esplenomegalia o una compresion extrinseca por ganglios agrandados indica linfoma
- La falta de ulceracion y rigidez o la presencia de moco excesivo indica enfermedad de Menetrier.

Gastritis corrosiva

- Afeccion predominante distal con ulceras asociadas, atonia, rigidez
- La ingestion de acidos causa la lesion mas grave
- El piloro suele estar fijo y abierto
- La presencia de gas en la pared del estomago es un signo de mal pronostico